



Dossier 6

B GHAYE

- Femme de 58 ans
- syndrome néphrotique
- biopsie rénale : amyloïdose primaire
- Autogreffe
- une semaine après la greffe : choc septique sur aplasie associé à des hématuries







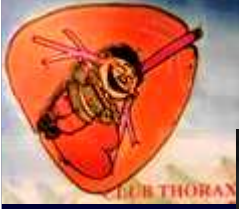

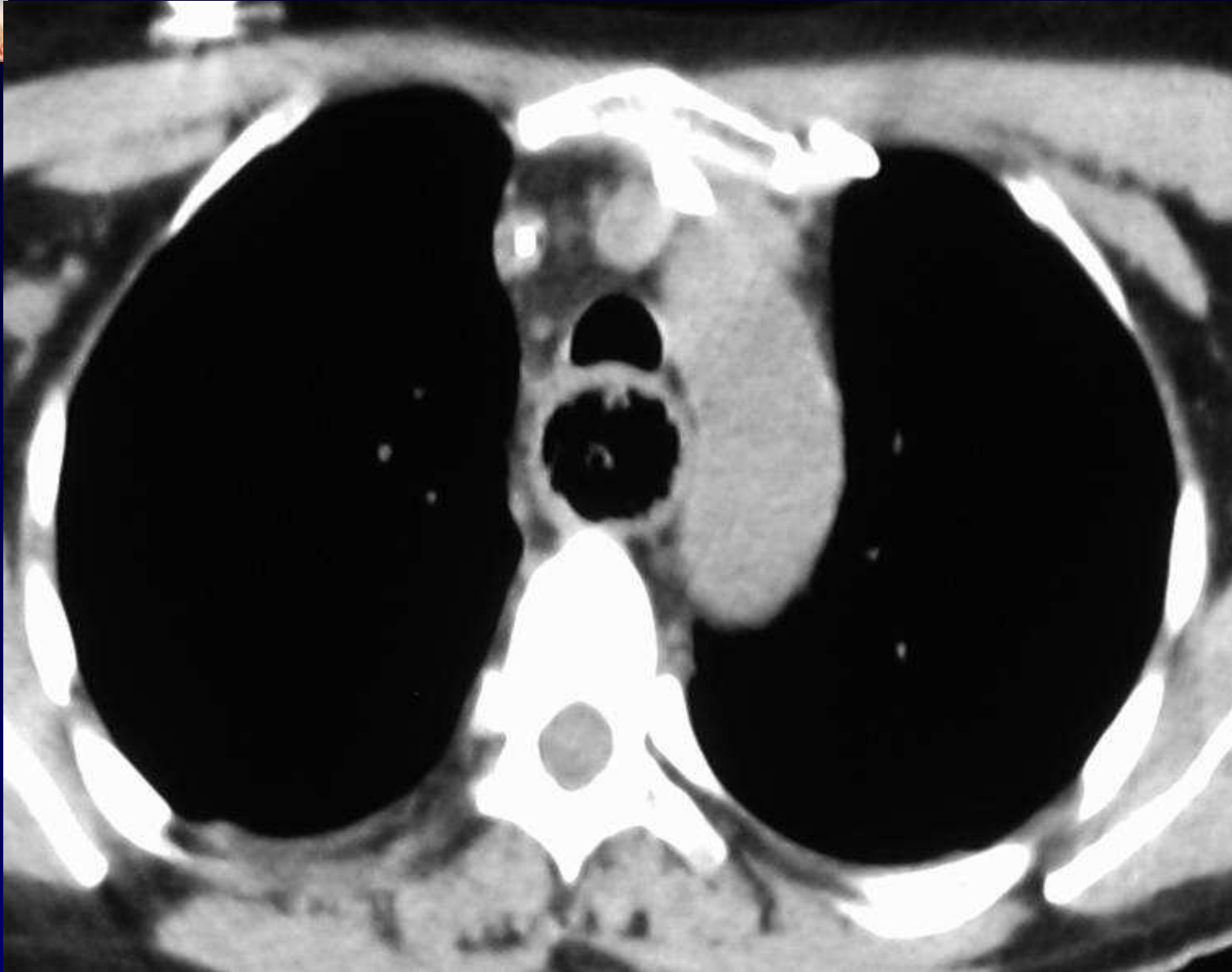

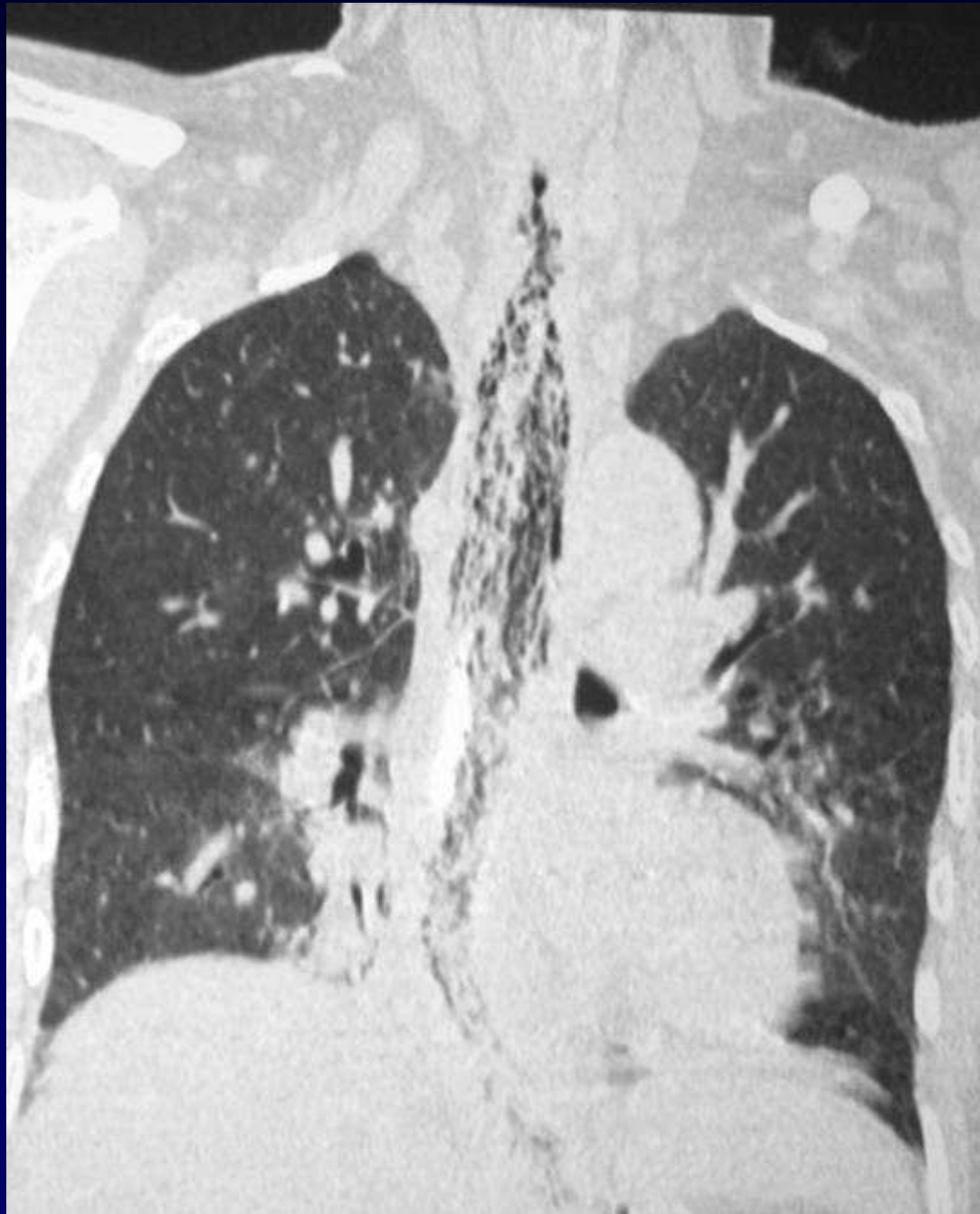

Diagnostic ?



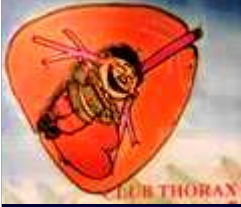

Diagnostic - Evolution

- Endoscopie : fausses membranes et ulcérations caractéristiques d'une **oesophagite virale (CMV)**
- Pas de plaque blanchâtre typique du Candida, ni de mycéliums invasifs à la biopsie
- L'examen microscopique retiendra le diagnostic d'oesophagite virale accompagnée d'une surinfection bactérienne
- Les lésions évolueront favorablement sous Cymévène associé à une antibiothérapie à large spectre

Codage : Médiastin – Infectieux - Iatrogène